



Dossier 2

G.Durand

S. Bommart

- Femme 70 ans
- Cancer du sein gauche :
 chirurgie
 Chimiothérapie
 Radiothérapie terminée en
 décembre 2014



- Mars 2015 : toux sèche , dyspnée type 3, douleur G .
- EX: crépitants creux sus clav. g et face ant. de l'hémithorax g .
- Efr : synd. Restrictif a -25%
- Tdm : syndrome alvéol LSG (culmen) et fowler G
- Fns normale , pcr a 59



- Sous cortisone
- Amelioration ++ (Clinique , bio, tdm)
- Baisse de la posologie : 5 mg
- Reprise de la toux et nouvelle image dans la lingula

28/03/15





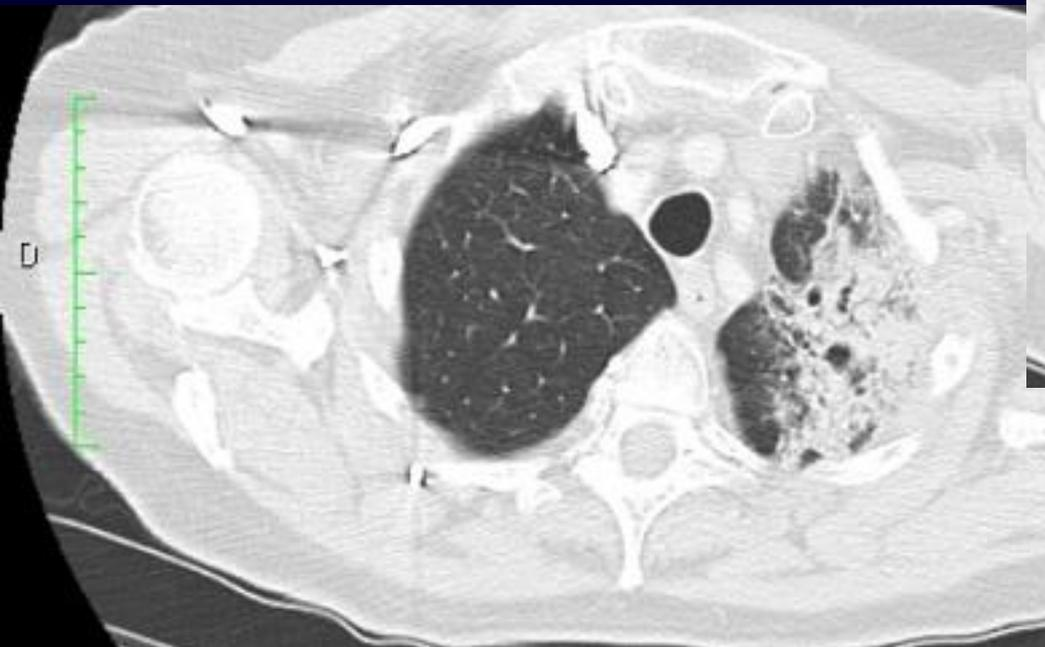

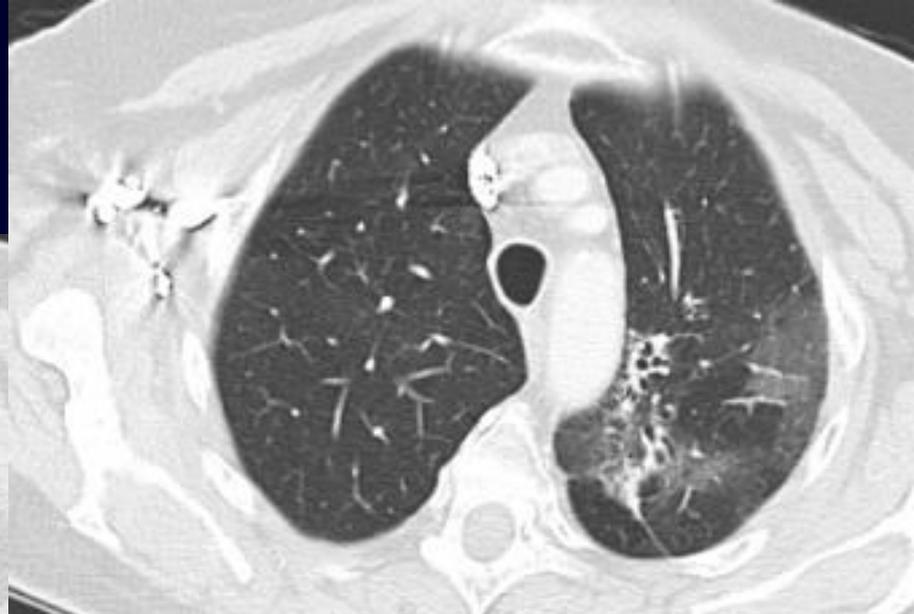

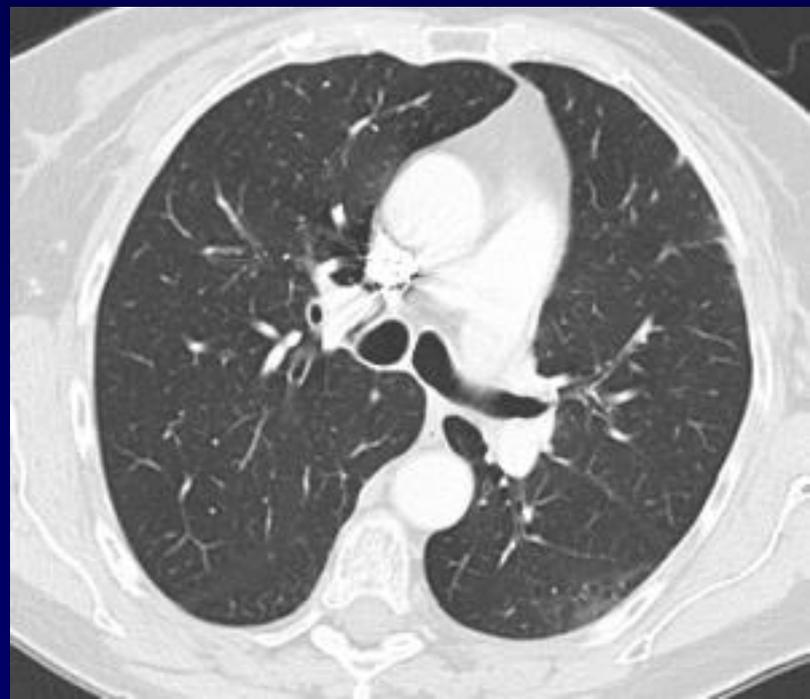

25/06/15





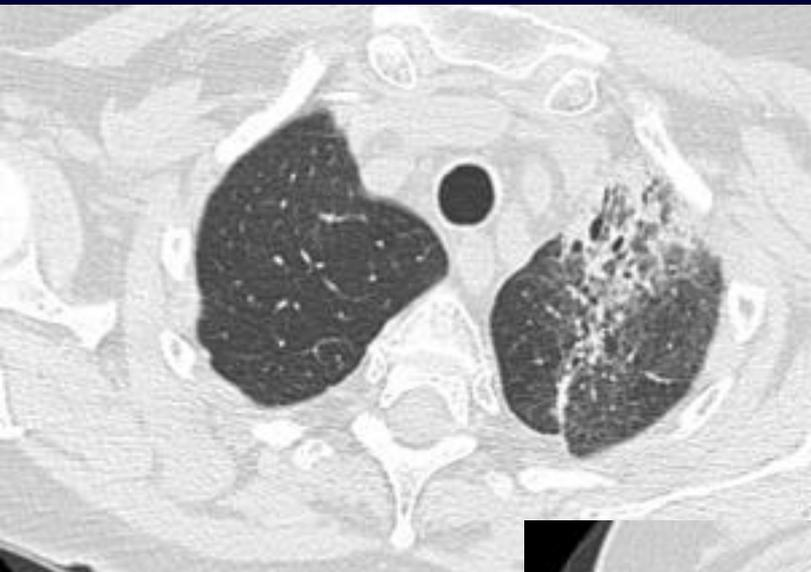

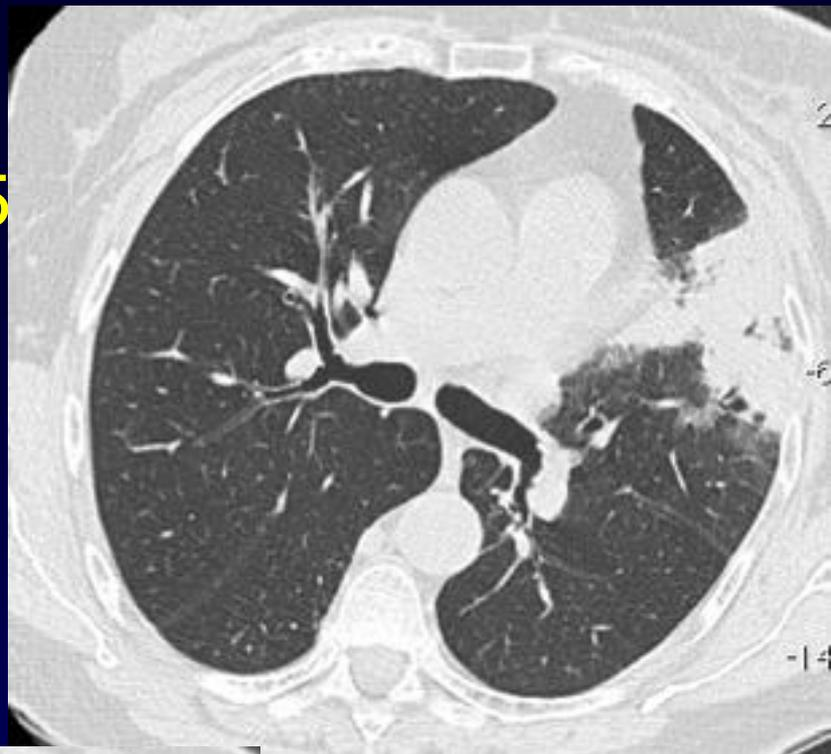

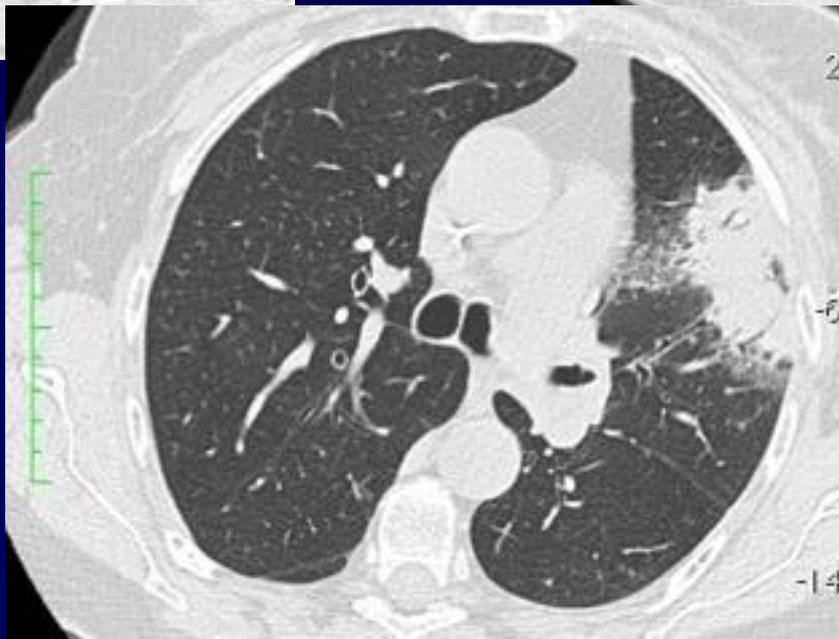

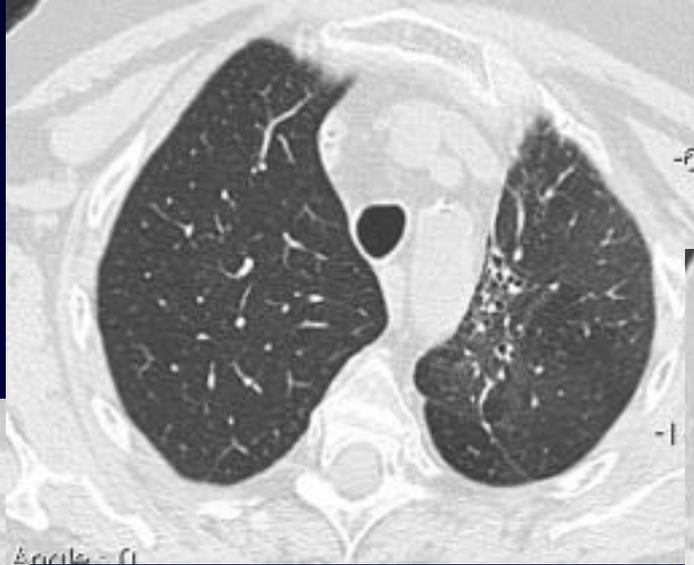

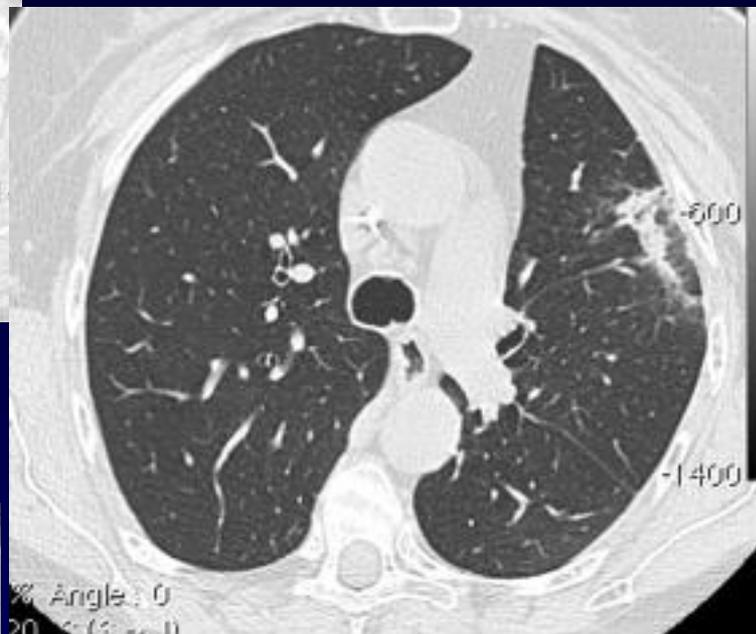

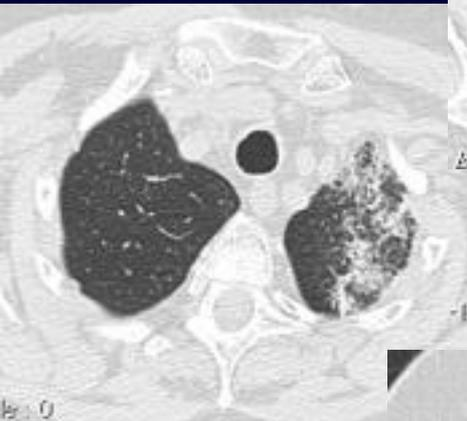

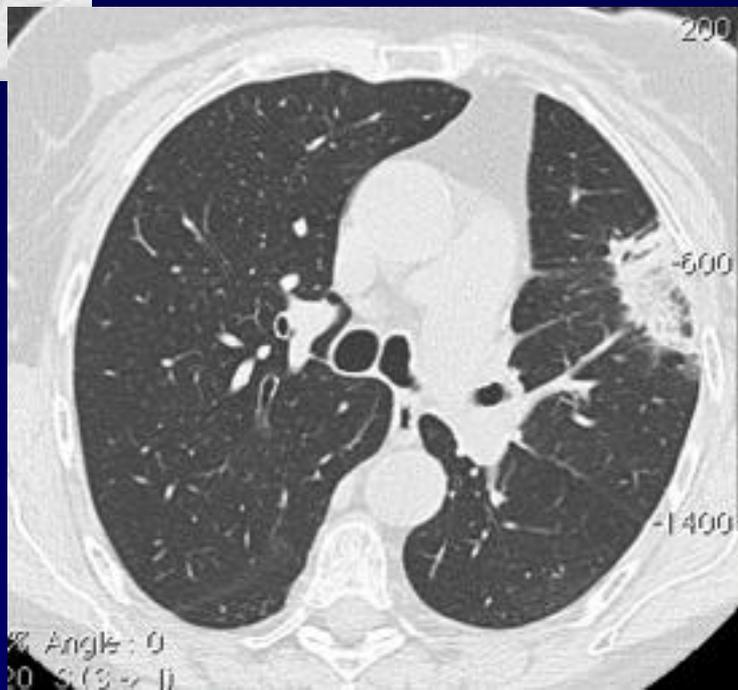

17/07/15



- Diagnostic?



fibrose post radique
pneumonie organisée post radique